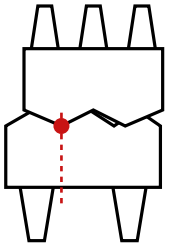
Clasificación de Angle de las maloclusiones

Lámina de referencia | plixail.com.mx · Vista lateral derecha: mesial (adelante) a la izquierda

Clase I

Neutroclusión



Primeros molares (16 sobre 46)

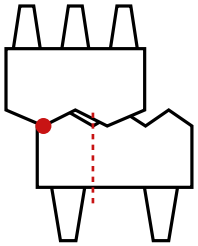


Incisivos (perfil)

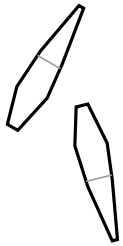
La cúspide mesiovestibular del primer molar superior ocluye en el surco vestibular del primer molar inferior. La maloclusión está en los dientes: apiñamiento, diastemas, rotaciones.

Clase II división 1

Distoclusión



Primeros molares (16 sobre 46)

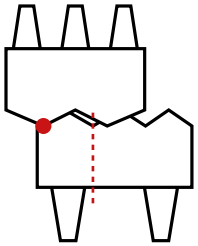


Incisivos (perfil)

El molar inferior está distal respecto al superior. Incisivos superiores proinclinados y sobremordida horizontal aumentada.

Clase II división 2

Distoclusión



Primeros molares (16 sobre 46)

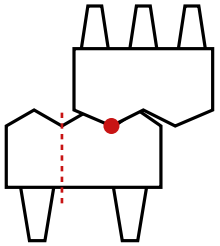


Incisivos (perfil)

El molar inferior está distal respecto al superior. Centrales superiores retroinclinados, laterales proinclinados y sobremordida vertical profunda.

Clase III

Mesioclusión



Primeros molares (16 sobre 46)



Incisivos (perfil)

El molar inferior está mesial respecto al superior. Mordida cruzada anterior o borde a borde.

● Cúspide mesiovestibular del primer molar superior

┆ Surco vestibular del primer molar inferior

Subdivisión: la relación es distinta de cada lado (por ejemplo, clase II subdivisión derecha). Relación canina: en clase I la cúspide del canino superior ocluye entre el canino y el primer premolar inferiores; sirve cuando faltan los primeros molares o ya se movieron. Angle describe la relación dental; para saber si el problema es esquelético se necesita la cefalometría.

Hoja de registro de oclusión

Formato de referencia | plixail.com.mx · Inicial, controles y final del tratamiento

Paciente: _____ Edad: _____ Expediente: _____ Ortodoncista: _____

Registro	Inicial	Control 1	Control 2	Control 3	Final
Fecha					
Clase molar derecha (I, II, III)					
Clase molar izquierda					
Clase canina derecha					
Clase canina izquierda					
División (II-1, II-2) o subdivisión					
Sobremordida horizontal (mm)					
Sobremordida vertical (mm o %)					
Línea media superior (mm y lado)					
Línea media inferior (mm y lado)					
Mordida cruzada (anterior / posterior, dientes)					
Mordida abierta (dientes y mm)					
Apiñamiento superior (mm)					
Apiñamiento inferior (mm)					
Diastemas					
Clase esquelética (ANB, de la cefalometría)					
Fotos y modelos tomados					
Firma					

Observaciones: